



CENTRUL MEDICAL

MICROMEDICA

Piatra Neamt
str. Petru Rares, nr. 20
0233 22 20 75

Bacau
b-dul Unirii, nr. 15
0234 28 66 99

Roman
str. Tineretului, bl. 15
0233 72 27 77

Targu Neamt
str. Marasesti, nr. 58
0233 79 13 33

BULETIN DE EXAMINARE IRM

Nume pacient:

Varsta: 61

Regiune examinata:

Data examinarii:

Medic solicitant:

Diagnostic de trimitere:

OLTEANU, Gheorghe

CNP: 1620405272641

IRM ABDOMEN-PELVIS NATIV SI CU SUBST DE CONTRAST IV

16.01.2023

REZULTAT:

Ficat cu dimensiuni normale, contur regulat, fara leziuni focale hipocaptante sugestive pt determinari secundare decelabile IRM

Colecist cu dimensiuni normale, pereti subtiri, fara imagini de calculi ..

Ax spleno portal cu dimensiuni normale, omogen opacifiat cu sc.iv

Pancreas, glande suprarenale, splina fara particularitati la examinarea IRM.

Rinichi drept cu forma, pozitie si dimensiuni normale, cu nefrograma si excretie prezenta simetric bilateral.

Fara dilatatie de SPC. Cateva mici chiste corticale.

Rinichi stang cu hidronefroza gradul III prezentand la nivelul bazinetului si extinsa spre tija caliceala inferioara o formatiune captanta pt contrast ce masoara 24/31 mm suspecta displazic. Adenopatii hilare renale stangi de maxim 12/7 mm. Ureter nedilatat. Artera si vena renala omogen opacifiate postcontrast iv

Fara lichid de ascita.

Fara adenopatii pelvine.

Vezica urinara in semirepletie, usor asimetrica, fara formatiuni protruzive, dar cu perete usor neregulat anterolateral stanga, fara priza patologica de contrast - de evaluat cistoscopic..

Prostata vezicule seminale cu aspect in limitele varstei.

Fara modificari de structura osoasa suspecte pt substrat secundar.

CONCLUZII:

Formatiune tumorală bazinetală renală stangă ce determina HN gradul III.

Adenopatii hilare renale stangi.

Vezica urinara in semirepletie, usor asimetrica, fara formatiuni protruzive dar cu perete usor neregulat anterolateral stanga, fara priza patologica de contrast - de evaluat cistoscopic.

Fara leziuni secundare hepatice sau osoase decelabile IRM.

Dr. OANA CHIRIAC
medic primar
radiologie - imagistica medicala
Cod: D69997

Semnat de către: Dr. Oana Chiriac

Verificat Electronic

Semnat pe: Cu Rezultat 23.01.2023 08:42:03

Captura 3



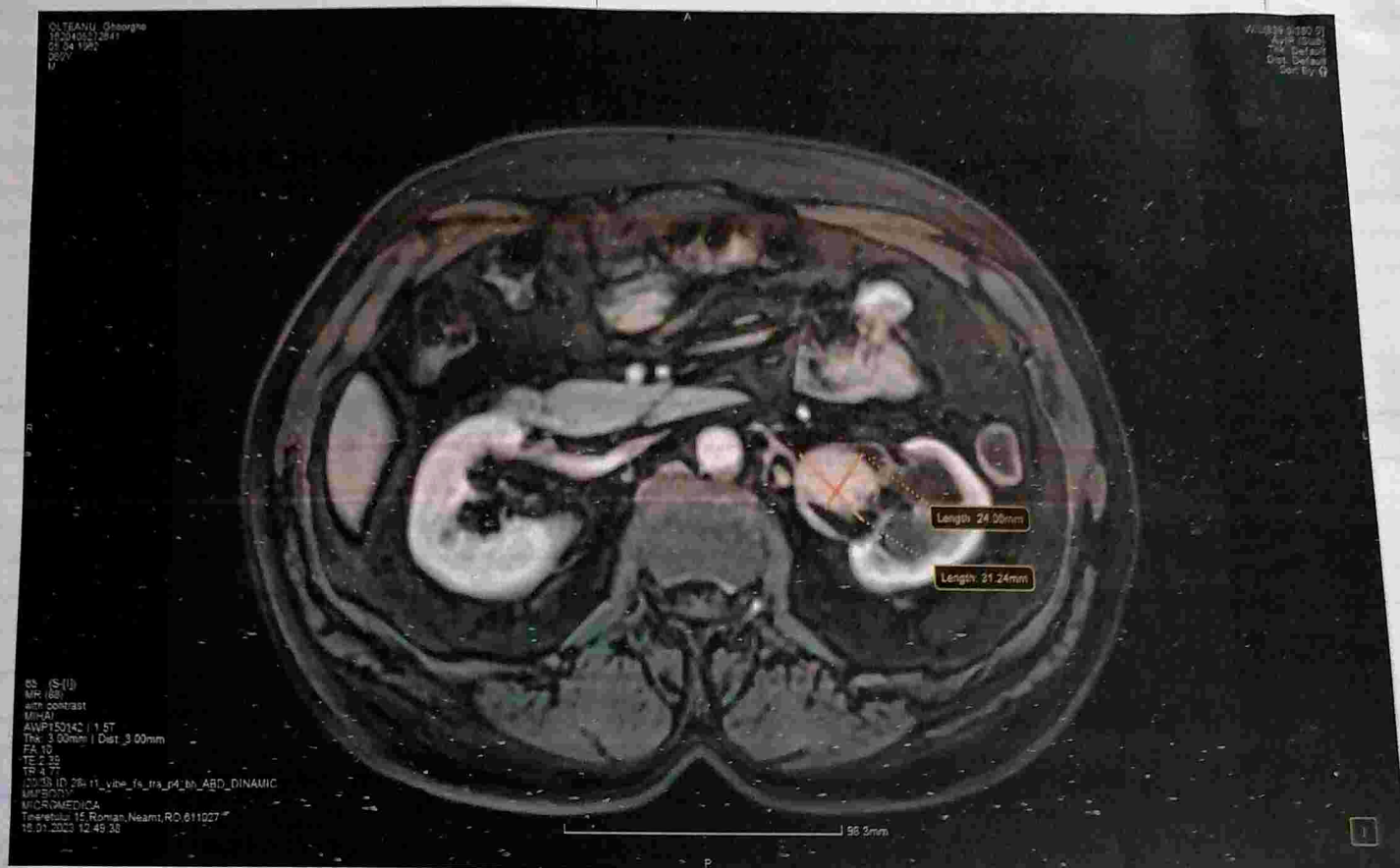

Captura 2

