

TINTILA ALINA OANA F, 33 ani

CNP 2900527070019 DATA NAȘTERII 27.05.1990
ADRESA STR Arcu 28, Iași
00001 Laborator Iași

Buletin de analize 23704I7126 din 04.07.2023

RECOLTAT 04.07.2023 07:20
LUCRAT Laboratoarele Bioclinica srl
STR Păcurari 121, bl. 602, Iași
GENERAT 06.07.2023 11:15

	VALORI BIOLOGICE DE REFERINȚĂ	ANTECEDENT
Urocultură (cultură)		06.06.2023
Aspect macroscopic*		06.06.2023
Culoare:	Galben	Galben
Aspect:	limpede	limpede
Mucus:	absent	absent
Sediment	absent	absent
Filamente:	absente	absente

(urină, reflectometrie)

Examen de urină - sediment
06.06.2023

	 Hematii	27 /μL	(< 10)		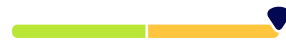 49
	 Leucocite	501 /μL	(< 12)		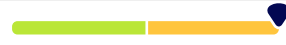 1.055
	Celule epiteliale scuamoase	3 /μL	(< 5)		
	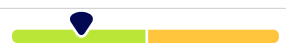  Bacterii	235 /μL	(< 130)		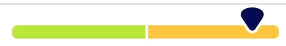 65

(urină, microscopie automată)

Urocultură
Examen bacteriologic

Număr total de germeni: >100.000 UFC/ml

Proteus mirabilis - Prezent

Antibiogramă
Ampicilină.....S
Amoxicilină + acid clavulanic.....S
Piperacilină + tazobactam.....S
Cefotaxim.....S
Ceftazidime.....S
Cefepim.....S
Ertapenem.....S
Meropenem.....S
Amikacină.....S
Gentamicină.....S
Ciprofloxacin.....S
Nitrofurantoin.....R
Trimetoprim + sulfametoxazol.....S

Interpretare: S = Sensibil, IS = Intermediar sensibil, R = Rezistent

- sub 1000 UFC/ml: bacteriurie fiziologică nesemnificativă
 - 1000 - 10.000 UFC/ml: floră urogenitală
 - 10.000 - 100.000 UFC/ml (o singură specie bacteriană): posibilă infecție urinară
 - 10.000 - 100.000 UFC/ml (două sau mai multe specii bacteriene): floră mixtă, posibilă contaminare.
- Recomandăm recoltarea unei noi probe, cu respectarea riguroasă a exigențelor de prelevare și transport.

TINTILA ALINA OANA F, 33 aniCNP 2900527070019 DATA NAȘTERII 27.05.1990
ADRESA STR Arcu 28, Iași
00001 Laborator Iași**Buletin de analize 23704I7126 din 04.07.2023**RECOLTAT 04.07.2023 07:20
LUCRAT Laboratoarele Bioclinica srl
STR Păcurari 121, bl. 602, Iași
GENERAT 06.07.2023 11:15**VALORI BIOLOGICE DE REFERINȚĂ****ANTECEDENT**

- peste 100.000 UFC/ml: infecție urinară certă

*(Cultură aerobă, agar cromogen, identificare MALDI-TOF, sistem expert de evaluare a rezistenței la antibiotice VITEK 2 COMPACT)**(urină, cultură)**medic spec. Apostolache Mihaela (E34150)*

06.07.2023

Dr. APOSTOLACHE MIHAELA
medic specialist
medicină de laborator
Cod: E34150

Analizele și punctele de recoltare marcate (*) NU sunt acoperite de acreditarea RENAR.
Pentru detalii suplimentare vă rugăm să solicitați certificatul de acreditare la iasi@bioclinica.ro.
Opiniile și interpretările nu sunt acoperite de acreditarea RENAR.

TINTILA ALINA OANA F, 33 ani

CNP 2900527070019 DATA NAȘTERII 27.05.1990
ADRESA STR Arcu 28, Iași
00001 Laborator Iași

Buletin de analize 23731I0099 din 31.07.2023

RECOLTAT 31.07.2023 07:09
LUCRAT Laboratoarele Bioclinica srl
STR Păcurari 121, bl. 602, Iași
GENERAT 02.08.2023 11:31

VALORI BIOLOGICE DE REFERINȚĂ **ANTECEDENT**
Urocultură
04.07.2023
(cultură)
Aspect macroscopic*
04.07.2023

Culoare:	Galben	Galben
Aspect:	ușor tulbure	limpede
Mucus:	absent	absent
Sediment	absent	absent
Filamente:	absente	absente

(urină, reflectometrie)
Examen de urină - sediment
04.07.2023

  Hematii	33 / μ L	(< 10)	 	  27
  Leucocite	1.021 / μ L	(< 12)	 	  501
Celule epiteliale scuamoase	3 / μ L	(< 5)	 	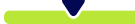  3
  Bacterii	246 / μ L	(< 130)	 	  235

(urină, microscopie automată)
Urocultură
Examen bacteriologic

Număr total de germeni: >100.000 UFC/ml

Proteus mirabilis - Prezent

Antibiogramă
Ampicilină.....S
Amoxicilină + acid clavulanic.....S
Piperacilină + tazobactam.....S
Cefotaxim.....S
Ceftazidime.....S
Cefepim.....S
Ertapenem.....S
Meropenem.....S
Amikacină.....S
Gentamicină.....S
Ciprofloxacin.....S
Trimetoprim + sulfametoxazol.....S

Interpretare: S = Sensibil, IS = Intermediar sensibil, R = Rezistent

- sub 1000 UFC/ml: bacteriurie fiziologică nesemnificativă
- 1000 - 10.000 UFC/ml: floră urogenitală
- 10.000 - 100.000 UFC/ml (o singură specie bacteriană): posibilă infecție urinară
- 10.000 - 100.000 UFC/ml (două sau mai multe specii bacteriene): floră mixtă, posibilă contaminare.
Recomandăm recoltarea unei noi probe, cu respectarea riguroasă a exigențelor de prelevare și transport.
- peste 100.000 UFC/ml: infecție urinară certă

TINTILA ALINA OANA F, 33 ani

CNP 2900527070019 DATA NAȘTERII 27.05.1990
ADRESA STR Arcu 28, Iași
00001 Laborator Iași

Buletin de analize 2373110099 din 31.07.2023

RECOLTAT 31.07.2023 07:09
LUCRAT Laboratoarele Bioclinica srl
STR Păcurari 121, bl. 602, Iași
GENERAT 02.08.2023 11:31

VALORI BIOLOGICE DE REFERINȚĂ ANTECEDENT

(Cultură aerobă, agar cromogen, identificare MALDI-TOF, sistem expert de evaluare a rezistenței la antibiotice VITEK 2 COMPACT)

(urină, cultură)

medic spec. Apostolache Mihaela (E34150)

02.08.2023

Dr. APOSTOLACHE MIHAELA
medic specialist
medicină de laborator
Cod: E34150

Analizele și punctele de recoltare marcate (*) NU sunt acoperite de acreditarea RENAR.
Pentru detalii suplimentare vă rugăm să solicitați certificatul de acreditare la iasi@bioclinica.ro.
Opiniile și interpretările nu sunt acoperite de acreditarea RENAR.

RAPORT DE EXPLORARE CT

Cod RECT - Ed.1/ Rev.0/15.10.2007

NUMĂR	DATA EXAMINĂRII
2972	11.05.2023

PACIENT	NUME	PRENUME	CNP
	Tintila	Alina Oana	2900527070019
	ADRESA	Iasi , Iasi	

MEDIC SOLICITANT	DATE DE CONTACT
Dr. Bogdan Novac	
Diagnostic de trimitere LITIAZA CALICEALA DREAPTA	

Protocol de explorare CT	Abdomino-pelvin
Substanță de contrast	Da, Iopamiro
Tip instalație: CT INGENUITY FLEX 16	doză totală 4034 mGy x cm ; kV 120 ; mAs 300

REZULTATUL EXPLORĂRII
Rinichi drept cu ax lung 92 mm si reducere a corticalei asimetric pana la 3,5 mm prezinta calculi radiopaci voluminosi cu contur neregulat la nivelul tuturor grupurilor caliceale, cei mai mari 30/13/24 mm caliceal superior si de 22/13/18 mm caliceal inferior, asociind si dilatatie acestora; secretie intarziata si excretie absenta la 10 min. In grosare parietala circumferentiala la nivelul pielonului si ureterului drept pana la incrusiarea cu vasele iliaice, cu aspect inflamator. Infiltrarea grasimii perirenale si retractia fasciei renale posterior drepte. Rinichi stang si vezica urinara normale CT. Nu se constata adenopatii abdomino-pelvine sau ascita. Ficat cu dimensiuni in limite normale, fara leziuni circumscrise. Cai biliare nedilate. Colecist fara calculi. Sistem venos port permeabil, nedilatat. Splina, glande suprarenale normale CT. Splina accesorie polara inferioara de 11 mm. Pancreas discret infiltrat lipomatos la nivel corporeal. Uter, ovare fara formatiuni expansive; endometru cu grosime de 10 mm. Tub digestiv fara pregatire. Nu se constata ingrosari parietale la nivelul stomacului. Hernii discale intraspongioase etajate toracal inferior si lombar superior.

CONCLUZII
Litiaza renala dreapta pe rinichi cu afectare cronica. Modificari inflamatorii la nivelul bazinetului si uretelui drept.

DATA EXAMINĂRII
11.05.2023

PROF. DR. DRAGOS NEGRU
medic primar radiolog
Cod: 647506

MEDIC EXAMINATOR
Prof. Dr. Dragos Negru