

PROTOCOL DE EXAMINARE RMN

NUME: PAVALEANU TICU	COD PACIENT: 5817716
CNP: 1500323090034	DATA NASTERII: 23/03/1950
DATA EXAMINARII: 17/10/2023	MEDIC ORDONATOR: Dr. POPA PAVEL
DIAGNOSTIC DE TRIMITERE:	GREUTATE: 76 Kg

Tip instalatie: RMN

EXAMINARE: IRM pelvis cu contrast

REZULTAT:

IRM pelvis nativ + contrast i.v.

Protocol de examinare: secvente T2 axial, sagital, coronal, STIR coronal, T1 axial, T1 fs coronal, sagital, axial. DWI

Examinarea IRM a pelvisului evidentiaza vezica urinara in semirepletie, contur discret crenelat, enhancement parietal normal.

Vezicule seminale simetrice, cu aspect normal.

Prostata masoara 48/54/51 mm, volum 68,73 cm³, densitate PSA = 0,07 ng/ml/cm³, are zona tranzitionala hipertrofiata cu aspect chistic-nodular ce amprenteaza planseul vezical si zona periferica cu grosime redusa, in hipersemnal T2, cu exceptia unei arii localizate posterior 1/3 medie, ce apare in hiposemnal T2, fara restrictie pe secventa de difuzie (substrat inflamator). Enhancement heterogen si progresiv, fara prize focale rapide postcontrast la nivelul parenchimului glandular.

Diverticuli vizibili la nivelul colonului descendent si sigmoid, fara semne de inflamatie. Fara adenopatii pelvine. Fara acumulari cu semnal de tip lichidian in micul bazin.

Concluzii: Hiperplazie de prostata (PI-RADS 2). Diverticuloza colica.

Medic primar radiologie-imagistica medicala
Namoianu Adina
891197

Data tiparii: 20/10/2023

Cod tiparire: PL-04-03

https://cloud.easymedical.ro/eSanmed/Laboratory/Reports/buletinImagistica_all.asp?linkedServerID=&RequestID=5817716&cabinetID=

Tiparit la: 28/09/2023



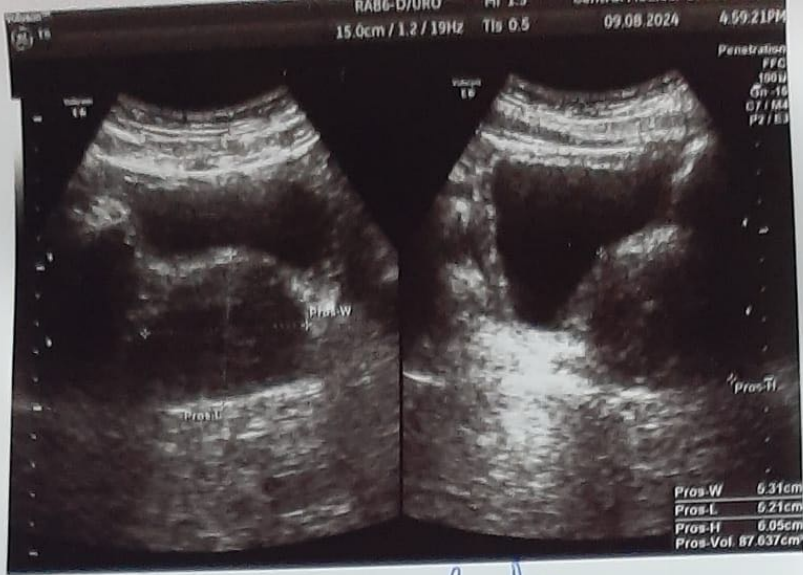

prostată.



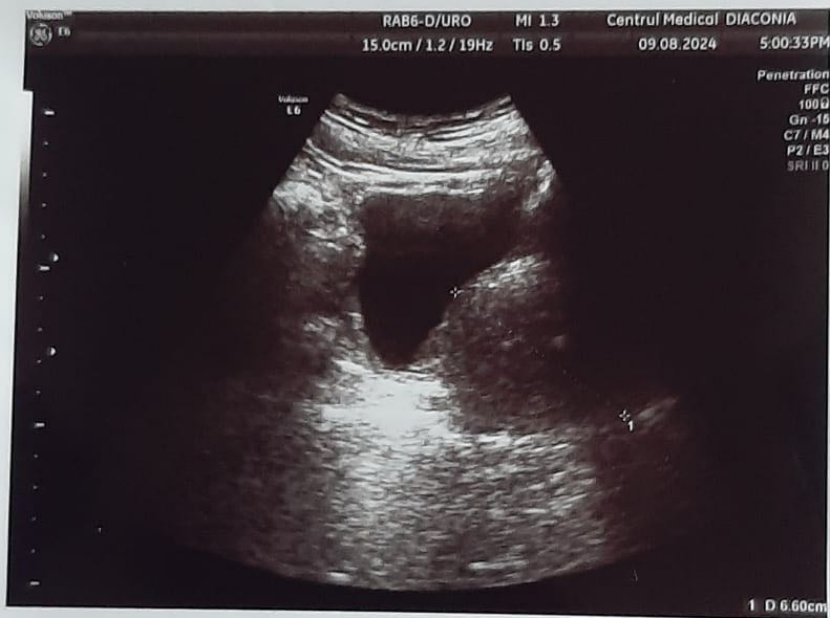

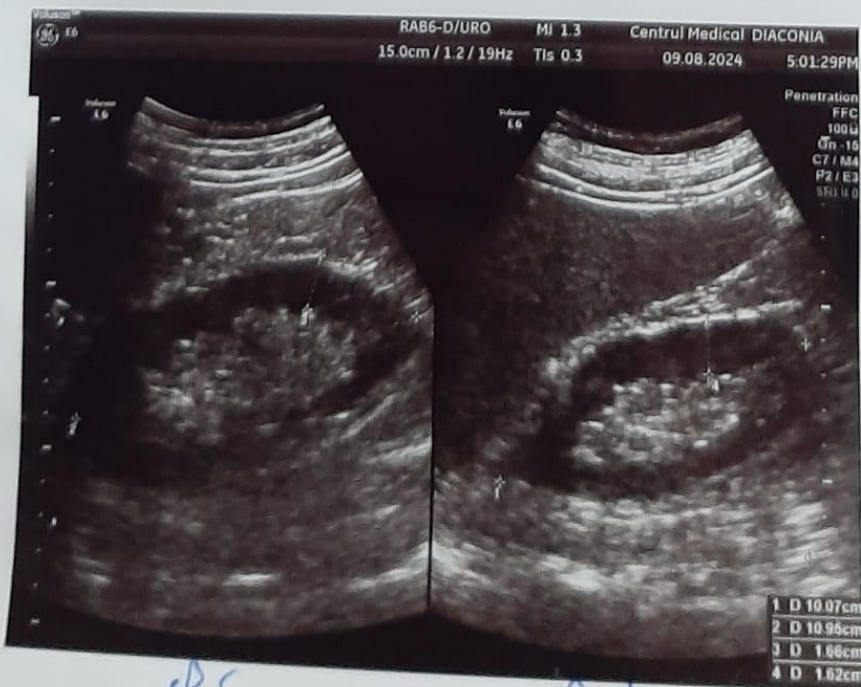

PROTOCOL DE EXAMINARE RMN

NUME: PAVALEANU TICU	COD PACIENT: 6487788
CNP: 1500323090034	DATA NASTERII: 23/03/1950
DATA EXAMINARII: 15/10/2024	MEDIC ORDONATOR: Dr. OBADA ALEXANDRU
DIAGNOSTIC DE TRIMITERE:	GREUTATE: 73 Kg

Tip instalatie: RMN

EXAMINARE: IRM pelvis cu contrast

REZULTAT:

IRM pelvis nativ + contrast i.v.

Protocol de examinare: secvente T2 axial, sagital, coronal, STIR coroanal, T1 axial, T1 fs coronal, sagital, axial, DWI

Examinarea IRM a pelvisului evidentiaza prostata cu dimensiuni sporite fata de 17/10/2023 (54/58/54 mm, volum 87,94 cm³ - 68,73 cm³ anterior), densitate PSA = 0,08 ng/ml/cm³, predominant pe seama zonei tranzitionale, ce pastreaza aspect chistic-nodular; zona periferica are grosime redusa si hipersemnal T2 in 1/3 medie si inferioara, cu semnal moderat hipointens T2 in 1/3 superioara, fara arii in hipersemnal DWI sau hiposemnal ADC si fara incarcare focala precoce postcontrast (substrat inflamator cronic).

Vezicule seminale cu dimensiuni reduse, cu semnal hipointens T2 de partea dreapta.

Vezica urinara in repletie, contur discret crenelat, fara anomalii de incarcare cu contrast parietala.

Diverticuli colon stang, necomplicati.

Fara adenopatii pelvine/acumulari fluide in hipogastru.

Fara leziuni focale vizibile pe secventele cu supresie de grasime la nivelul bazinului osos.

Concluzii: Hiperplazie de prostata cu modificari de tip inflamator in portiunea periferica (PI-RADS 2).

Medic primar radiologie-imagistica medicala

Namoianu Adina

891197

Dr. NAMOIANU ADINA
medic primar radiologie
imagistica medicala
cod 891197

Recomandarea generala pe care o facem pacientilor nostri este de a se prezenta cu rezultatul si imaginile examinarii efectuate la medicul trimittator. Ramanem la dispozitia medicului trimittator pentru a discuta pe baza rezultatului si a imaginilor oferite pacientului.

Mod formular: PL-04-03 Data tiparii: 21/10/2024

Buletin analize medicale



Nume pacient: Pavaleanu
Prenume pacient: Ticu
Data nasterii: 23/03/1960
CNP: 1500323090034
Varsta: 73 ani 11 luni
Sex: M
Adresa: I Bancila 6, Braila
Telefon: 0744845034
Inregistrat la: GL - Receptie Braila 2

Cod de bare: 9000207286
Recoltat: Internal
Numar cerere: 14002336064
Data Inregistrarii: 18/03/2024
Data recoltarii: 18/03/2024 07:19
Data rezultat: 18/03/2024 15:11
Contract: FFS Contract

  Valori in afara limitelor admise
pentru varsta si sexul respectiv

Denumire	Rezultat	UM	Interval de referinta
----------	----------	----	-----------------------

Imunochimie

24 PSA (Antigen specific prostatic)
Ser / electrochemiluminiscenta (ECLIA)

 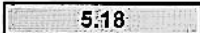 5.18 ng/mL

< 40 ani ≤1.4
≤ 50 ani ≤2.0
≤ 60 ani ≤3.1
≤ 70 ani ≤4.1
>70 ani ≤4.4

Pentru dg. dif. intre hipertrofie prostatica
benigna si carcinom prostata , la
pacienti netratati, cu PSA total intre 4
-10 ng/ml se recomanda determinare
Free PSA din acelasi ser.

24 Free PSA
Ser / Electrochemiluminiscenta - ECLIA

  21.62 %

Interpretarea free-PSA este valida doar
pentru PSA total 4-10 ng/mL:
Valorile free-PSA <10% indica o
probabilitate de 49-65% (in functie de
varsta) de a depista cancer de prostata
in urma biopsiei.
Valorile free-PSA >25% indica o
probabilitate de 9-16% (in functie de
varsta) de a depista cancer de prostata
in urma biopsiei.

Nu se recomanda free-PSA la pacientii
cu medicatie anti-androgenica.

FPSA 1.12 ng/mL



Buletin analize medicale



Nume pacient: Pavaleanu
Prenume pacient: Ticu
Data nasterii: 23/03/1950
CNP: 1500323090034
Varsta: 74 ani 5 luni
Sex: M
Adresa: I Bancila 6, Braila
Telefon: 0744845034
Inregistrat la: GL - Receptie Braila 2

Cod de bare: 0000325450
Recollat: *External
Numer corero: 14002524532
Data inregistrarii: 18/09/2024
Data recollarii: 18/09/2024 07:24
Data rezultat: 17/09/2024 13:44
Contract: FFS Contract

Valori in afara limitelor admise
pentru varsta si sexul respectiv

Denumire	Rezultat	UM	Interval de referinta
Imunochimie			
24 PSA (Antigen specific prostatic) Ser / electrochemiluminiscenta (ECLIA)	7.19	ng/mL	< 40 ani ≤1.4 ≤ 50 ani ≤2.0 ≤ 60 ani ≤3.1 ≤ 70 ani ≤4.1 >70 ani ≤4.4 Pentru dg. dif. intre hipertrofie prostatica benigna si carcinom prostatic , la pacienti netratati, cu PSA total intre 4 -10 ng/ml se recomanda determinare Free PSA din acelasi ser.
24 Free PSA Ser / Electrochemiluminiscenta - ECLIA	14.7	%	Interpretarea free-PSA este valida doar pentru PSA total 4-10 ng/mL: Valorile free-PSA <10% indica o probabilitate de 49-65% (in functie de varsta) de a depista cancer de prostata in urma biopsiei. Valorile free-PSA >25% indica o probabilitate de 9-16% (in functie de varsta) de a depista cancer de prostata in urma biopsiei. Nu se recomanda free-PSA la pacientii cu medicatie anti-androgenica.
FP5A	1.06	ng/mL	

Medic

Dr. POPA GEORGIANA
Medic Specialist
Medicina de Laborator
Cod B 04302

Microbiologie

Urocultura (cu antibiograma dupa caz)

24 Urocultura
Urina / Cultura bacteriana



Synovo Romania SRL

B-dul Pache Protopopescu 81, Et.2,
Cam.3 Bucuresti
Telefon: 0236.455.071
Site: www.synovo.ro;
Cod F01-PG-15 v2.0



Punct recoltare:
GL - Receptie Braila 2
Telefon: 0744507049
Adresa: Calea Calarasilor, nr. 48, Bl.C,
parter



Buletin analize medicale



Nume pacient: Pavaloiu
Prenume pacient: Ticu
Data nasterii: 23/03/1950
CNP: 1600323090034
Varsta: 74 ani 4 luni
Sex: M
Adresa: I Bancha 6, Braila
Telefon: 0744845034
Inregistrat la: GL - Receptie Braila 2

Cod de bare: 2401111520
Recoltat: Internal
Numar cerere: 14002476066
Data inregistrarii: 31/07/2024
Data recoltarii: 31/07/2024 08:03
Data rezultat: 31/07/2024 12:59
Contract: FFS Contract

☐ Valori in afara limitelor admise
pentru varsta si sexul respectiv

Denumire	Rezultat	UM	Interval de referinta
Imunochimie			
24 PSA (Antigen specific prostatic) Ser / electrochemiluminescenta (ECLIA)	6.06	ng/mL	< 40 ani ≤1.4 ≤ 50 ani ≤2.0 ≤ 60 ani ≤3.1 ≤ 70 ani ≤4.1 >70 ani ≤4.4 Pentru dg. dif. intre hipertrofia prostatica benigna si carcinom prostatic, la pacientii netratati, cu PSA total intre 4 -10 ng/ml se recomanda determinare Free PSA din acelasi ser.
24 Free PSA Ser / Electrochemiluminescenta - ECLIA	17.16	%	Interpretarea free-PSA este valida doar pentru PSA total 4-10 ng/mL: Valorile free-PSA <10% indica o probabilitate de 49-65% (in functie de varsta) de a depista cancer de prostata in urma biopsiei. Valorile free-PSA >25% indica o probabilitate de 9-16% (in functie de varsta) de a depista cancer de prostata in urma biopsiei. Nu se recomanda free-PSA la pacientii cu medicatie anti-androgenica.
FP5A	1.04	ng/mL	

Medic

Dr. POPA GEORGIANA
Medic Specialist
Medicina de Laborator
Cod B 04302