

PROTOCOL DE EXAMINARE RMN

NUME: PAVALEANU TICU	COD PACIENT: 5817716
CNP: 1500323090034	DATA NASTERII: 23/03/1950
DATA EXAMINARII: 17/10/2023	MEDIC ORDONATOR: Dr. POPA PAVEL
DIAGNOSTIC DE TRIMITERE:	GREUTATE: 76 Kg

Tip instalatie: RMN

EXAMINARE: IRM pelvis cu contrast

REZULTAT:

IRM pelvis nativ + contrast i.v.

Protocol de examinare: secvente T2 axial, sagital, coronal, STIR coronal, T1 axial, T1 fs coronal, sagital, axial. DWI

Examinarea IRM a pelvisului evidentiaza vezica urinara in semirepletie, contur discret crenelat, enhancement parietal normal.

Vezicule seminale simetrice, cu aspect normal.

Prostata masoara 48/54/51 mm, volum 68,73 cm³, densitate PSA = 0,07 ng/ml/cm³, are zona tranzitionala hipertrofiata cu aspect chistic-nodular ce amprenteaza planseul vezical si zona periferica cu grosime redusa, in hipersemnal T2, cu exceptia unei arii localizate posterior 1/3 medie, ce apare in hiposemnal T2, fara restrictie pe secventa de difuzie (substrat inflamator). Enhancement heterogen si progresiv, fara prize focale rapide postcontrast la nivelul parenchimului glandular.

Diverticuli vizibili la nivelul colonului descendent si sigmoid, fara semne de inflamatie.

Fara adenopatii pelvine. Fara acumulari cu semnal de tip lichidian in micul bazin.

Concluzii: Hiperplazie de prostata (PI-RADS 2). Diverticuloza colica.

Medic primar radiologie-imagistica medicala

Namoianu Adina

891197

Data tiparii: 20/10/2023

Cod tiparire: PL-04-03

tps://cloud.easymedical.ro/eSanmed/Laboratory/Reports/buletinImagistica_all.asp?linkedServerID=&RequestID=5817716&cabinetID=

Tiparit la: 28/09/2023



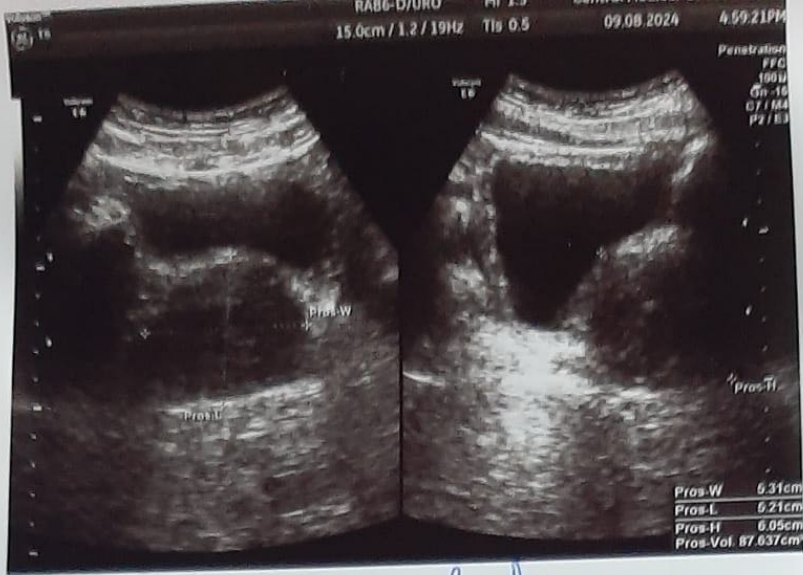

prostată.



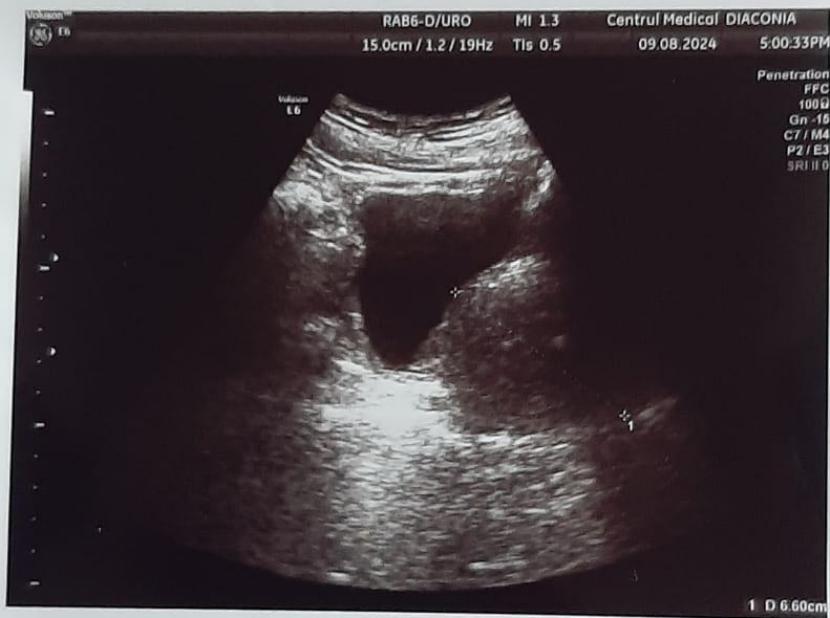

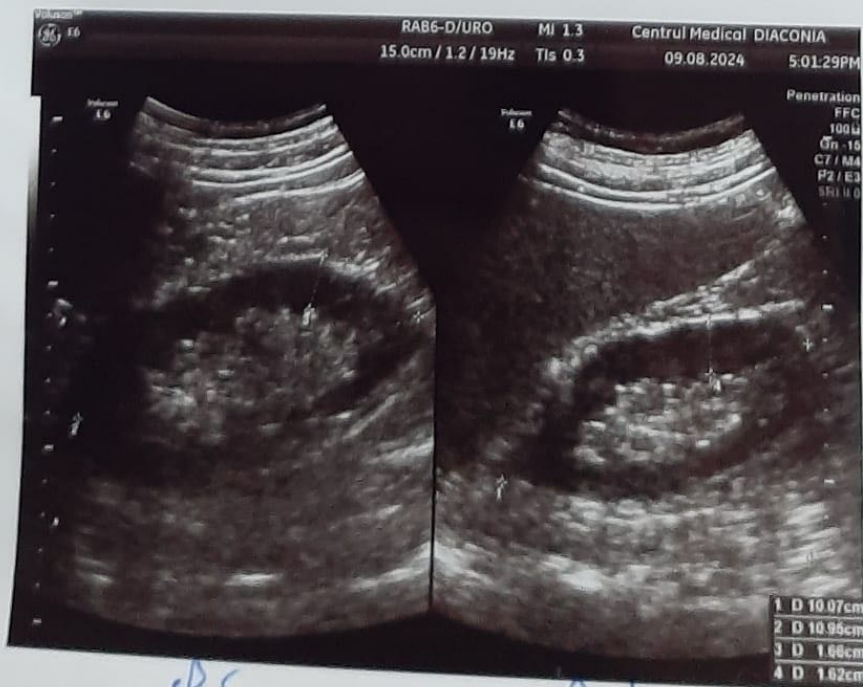

PROTOCOL DE EXAMINARE RMN

NUME: PAVALEANU TICU	COD PACIENT: 6487788
CNP: 1500323090034	DATA NASTERII: 23/03/1950
DATA EXAMINARII: 15/10/2024	MEDIC ORDONATOR: Dr. OBADA ALEXANDRU
DIAGNOSTIC DE TRIMITERE:	GREUTATE: 73 Kg

Tip instalatie: RMN

EXAMINARE: IRM pelvis cu contrast

REZULTAT:

IRM pelvis nativ + contrast i.v.

Protocol de examinare: secvente T2 axial, sagital, coronal, STIR coroanal, T1 axial, T1 fs coronal, sagital, axial, DWI

Examinarea IRM a pelvisului evidentiaza prostata cu dimensiuni sporite fata de 17/10/2023 (54/58/54 mm, volum 87,94 cm³ - 68,73 cm³ anterior), densitate PSA = 0,08 ng/ml/cm³, predominant pe seama zonei tranzitionale, ce pastreaza aspect chistic-nodular; zona periferica are grosime redusa si hipersemnal T2 in 1/3 medie si inferioara, cu semnal moderat hipointens T2 in 1/3 superioara, fara arii in hipersemnal DWI sau hiposemnal ADC si fara incarcare focala precoce postcontrast (substrat inflamator cronic).

Vezicule seminale cu dimensiuni reduse, cu semnal hipointens T2 de partea dreapta.

Vezica urinara in repletie, contur discret crenelat, fara anomalii de incarcare cu contrast parietala.

Diverticuli colon stang, necomplicati.

Fara adenopatii pelvine/acumulari fluide in hipogastru.

Fara leziuni focale vizibile pe secventele cu supresie de grasime la nivelul bazinului osos.

Concluzii: Hiperplazie de prostata cu modificari de tip inflamator in portiunea periferica (PI-RADS 2).

Medic primar radiologie-imagistica medicala

Namoianu Adina

891197

Dr. NAMOIANU ADINA
medic primar radiologie
imagistica medicala
cod 891197

Recomandarea generala pe care o facem pacientilor nostri este de a se prezenta cu rezultatul si imaginile examinarii efectuate la medicul trimittator. Ramanem la dispozitia medicului trimittator pentru a discuta pe baza rezultatului si a imaginilor oferite pacientului.

Mod formular: PL-04-03 Data tiparii: 21/10/2024