

BULETIN REZONANTA MAGNETICA

din data: 28/05/2025

Nume: SANDU GHEORGHE	Varsta: 67 ; Sex: M	Medic ordonator: NOVAC BOGDAN
C.N.P.: 1580925274805	Localitate: IASI	CONTRACT: Plata

Diagnostic trimitere:

Echipament: **REZONANTA MAGNETICA** (RM - SIEMENS MAGNETOM Sola 1.5T - Iasi)

Investigatie: **RM - pelvin cu S.C.**

Rezultat:

Prostata cu dimensiuni de ~50 / 60 / 58 mm (a-p / t / c-c) si volum de ~90 ml, prezinta in zona periferica laterala stanga (la ora 4), in 1/3 inferioara, o leziune nodulara de ~5 mm (masurata pe harta ADC), cu hiposemnal T2, restrictie a difuziei apei si priza de contrast precoce (leziunea 1 din schema atasata; PI-RADS 4); o leziune cu caracteristici similare se identifica in 1/3 inferioara la limita dintre zona de tranzitie si stroma fibro-musculara anterioara, paramedian drept, de ~8 mm (masurata pe harta ADC; leziunea 2 din schema atasata; PI-RADS 4). In rest zona periferica este comprimata de catre zona de tranzitie hipertrofiata si prezinta benzi radiare cu hiposemnal T2, sugestive pentru prostatita cronica. Zona de tranzitie este hipertrofiata, cu dimensiuni de ~44 / 52 / 44 mm si volum de ~52 ml, cu multipli noduli de hiperplazie glandulara si stromala, cu dimensiuni de pina la 17 mm; unii noduli milimetrici sunt extruzati in zona centrala. Uretra este deviata arciform catre posterior. Vezicule seminale destinsse, cea stanga cu continut cu usor hipersemnal T1, sugerind continut proteic ridicat / sero-hematic.

Vezica urinara examinata in semirepletie, usor amprentata de catre prostata.

Nu se constata adenopatii, noduli peritoneali sau ascita in pelvis sau leziuni suspecte de malignitate la nivelul oaselor bazinului.

Concluzii:

- 2 leziuni subcentimetrice situate in 1/3 inferioara a prostatei suspecte a reprezenta neoplazie semnificativa clinic (leziunile 1 si 2 din schema atasata; PI-RADS 4).
- Hiperplazie benigna a prostatei. Prostatita cronica. Continut proteic ridicat / sero-hematic in vezicula seminala stanga.

Medic examiner: Dr. Bar Nicoleta - Camelia

Cod Parafa: 571270

Medic Primar Radiologie - Imagistica Medicala


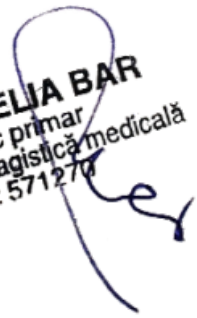

Dr. CAMELIA BAR
medic primar
radiologie-imagistica medicala
cod: 571270

Note:

Este interzisa reproducerea partiala sau totala a Buletinului de Rezonanta Magnetica.

Pentru **Regulamentul UE 2016/679 (GDPR)** cu privire la datelor cu caracter personal - accesati **www.dornamedical.ro**

Scopul colectarii datelor este MEDICAL (rapoarte si buletine medicale, activitati de raportare sau statistice, patologice clinice, programari catre alte specialitati medicale).