



Stimate(ă) coleg(ă), vă informăm că Libaru născut la data de 10.07.1971 a fost consultat în serviciul nostru la data de 10.07.2011

Motivele prezentării: durere calindră de 12-17 minute

Diagnosticul: SB felul

Anamneza: durere calindră de 12-17 minute

-factori de risc: SB felul

Examen clinic:

-general: durere calindră de 12-17 minute

-local: durere calindră de 12-17 minute

Examine de laborator: durere calindră de 12-17 minute

-cu valori normale: durere calindră de 12-17 minute

-cu valori patologice: durere calindră de 12-17 minute

Examine paraclinice:

EKG: durere calindră de 12-17 minute

ECO: durere calindră de 12-17 minute

Rx: durere calindră de 12-17 minute

Altele: durere calindră de 12-17 minute

Tratament efectuat: durere calindră de 12-17 minute

Alte informații referitoare la starea de sănătate a asiguratului: durere calindră de 12-17 minute

Tratament recomandat: durere calindră de 12-17 minute

Indicație de revenire pentru internare:

- ☐ da, revine pentru internare în termen de durere calindră de 12-17 minute
- ☐ nu, nu este necesară revenirea pentru internare

Se completează obligatoriu una din cele trei informații:

- ☐ S-a eliberat prescripție medicală, caz în care se va înscrie seria și numărul acesteia
- ☐ Nu s-a eliberat prescripție medicală deoarece nu a fost necesar
- ☐ Nu s-a eliberat prescripție medicală

Se completează obligatoriu una din cele trei informații

- ☐ S-a eliberat concediu medical la externare/consultația din ambulatoriu, caz în care se va înscrie seria și numărul acestuia
- ☐ Nu s-a eliberat concediu medical la externare deoarece nu a fost necesar
- ☐ Nu s-a eliberat concediu medical la externare

Se completează obligatoriu una din cele două informații

- ☐ S-a eliberat recomandare pentru îngrijiri medicale la domiciliu/paliative la domiciliu
- ☐ Nu s-a eliberat recomandare pentru îngrijiri medicale la domiciliu/paliative la domiciliu, deoarece nu a fost necesar

Se completează obligatoriu una din cele două informații

- ☐ S-a eliberat prescripție medicală pentru dispozitive medicale în ambulatoriu
- ☐ Nu s-a eliberat prescripție medicală pentru dispozitive medicale în ambulatoriu deoarece nu a fost necesar

(cu viza Unității județene de implementare a programului, pentru diabet)

Unitate județeană de diabet zaharat	
Nr. înregistrare a asiguratului	

Data: 10.07.2011

Calea de transmitere: ☐ -prin asigurat ☐ - prin poștă

Stampilă: durere calindră de 12-17 minute

* Scrisoarea medicală se întocmește în două exemplare, din care un exemplar rămâne la medicul care a efectuat consultația/serviciul în ambulatoriul de specialitate, iar un exemplar este transmis medicului de familie/medicului de specialitate din ambulatoriul de specialitate. Scrisoarea medicală sau biletul de ieșire din spital sunt documente tipizate care se întocmesc la data externării, într-un singur exemplar care este transmis medicului de familie/ medicului de specialitate din ambulatoriul de specialitate direct ori prin intermediul asiguratului.

COCEAVA

Sample ID 130142904501
Date 29/12/2021 22:39
Mode Human

Parameter	Result	Limit
WBC	12.48 + $10^3/\mu\text{L}$	5.00 - 10.00
NEU	10.13 + $10^3/\mu\text{L}$	2.00 - 7.50
LYM	1.24 - $10^3/\mu\text{L}$	1.30 - 4.00
MON	0.95 + $10^3/\mu\text{L}$	0.15 - 0.70
EO	0.07 $10^3/\mu\text{L}$	0.00 - 0.50
BAS	0.09 $10^3/\mu\text{L}$	0.00 - 0.15
NEU%	81.2 + %	40.0 - 75.0
LYM%	9.9 - %	21.0 - 40.0
MON%	7.6 + %	3.0 - 7.0
EO%	0.6 %	0.0 - 5.0
BAS%	0.7 %	0.0 - 1.5

RBC	4.21 $10^6/\mu\text{L}$	4.00 - 5.50
HGB	12.2 g/dL	12.0 - 17.4
HCT	37.3 %	36.0 - 52.0
MCV	88.7 fL	76.0 - 96.0
MCH	29.0 pg	27.0 - 32.0
MCHC	32.7 g/dL	30.0 - 35.0
RDWsd	44.5 - fL	46.0 - 59.0
RDWcv	16.7 + %	0.0 - 16.0



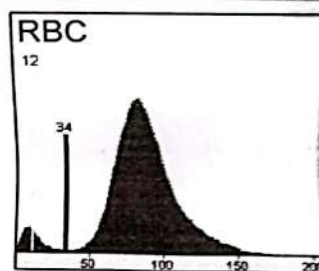

PLT	192 $10^3/\mu\text{L}$	150 - 400
*PCT	0.21 %	-
MPV	10.7 fL	8.0 - 15.0
*PDWsd	28.5 fL	-
*PDWcv	40.3 %	-
PLCR	42.55 %	-
PLCC	82 $10^3/\mu\text{L}$	-



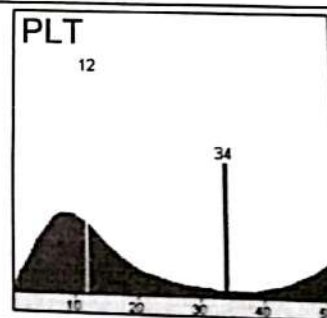

Warning flags

Morphological flags L

Interpretive flags Leukocytosis?, Anisocytosis?

Signer/Validator

- ☐ 12-H
- ☐ 14-L
- ☐ 15-Na
- ☐ 16-K
- ☐ 17-Cl
- ☐ 18-Ca
- ☐ 19-Glicemie
- ☐ 20-Uree
- ☐ 21-Creatinina
- ☐ 22-GOT/AST
- ☐ 23-GPT/ALT
- ☐ 24-Amilaze
- ☐ 25-pH
- ☐ 26-HCO3
- ☐ 27-paO2
- ☐ 28-paCO2
- ☐ 29-BE
- ☐ 30-Bilirubina T
- ☐ 31-Bilirubina D
- ☐ 32-CK
- ☐ 33-CK-MB
- ☐ 34-ProBNP
- ☐ 35-Troponina
- ☐ 36-Mioglobina
- ☐ 37-D-dimer
- ☐ 38-CP
- ☐ 39-CP
- ☐ 40-
- ☐ 41-
- ☐ 42-
- ☐ 43-

- ☐ 51-Coloana dorsală
- ☐ 52-Coloana lombară
- ☐ 52-Torace
- ☐ 50-Stern
- ☐ 55-Bazin
- ☐ 56-Abdomen
- ☐ 57-Membru superior
- ☐ 58-Membru inferior
- ☐ 59-Alte

- CT**
- ☐ 60-Craniu
 - ☐ 61-Coloana cervicală
 - ☐ 62-Torace
 - ☐ 63-Abdomen
 - ☐ 64-Alte
- RMN**
- ☐ 65-Craniu
 - ☐ 66-Coloana cervicală
 - ☐ 67-Torace
 - ☐ 68-Abdomen
 - ☐ 69-Alte

- EKG**
- ☐ 70-Ritm sinusal
 - ☐ 71-Frecvența
 - ☐ 72-ST-T normal
 - ☐ 73-FiA
 - ☐ 74-FV/TV
 - ☐ 75-TPSV
 - ☐ 76-Asistolie

EKG

Radiologie

Ecografie

23/11 Ecografie abdomen
 PR - calculi calculi 11 mm
 flet ginecologic
 calculi calculi
 VU - nemăplite
 PUP.

Examen sumar de urină

EVALUARE - RECOMANDĂRI

Cod DG

DIAGNOSTIC PREZUMTIV

Ida - complet
 Anestezia anestezia

Stare pacient

- ☐ 50-Ameliorat
- ☐ 51-Staționar
- ☐ 52-Agravat
- ☐ 53-Decedat

Refuz ora:

- ☐ 54-Examinare
- ☐ 55-Tratament
- ☐ 56-Internare

B/C/CNP
 (bolnav/apartinător)

Semnătura bolnav/
 apartinător

Medic V.
 Medic 2
 Medic șef gardă
 Asistent 1
 Asistent 2
 Asistent șef gardă

Produl la ora: 17:50

- ☐ 58-Transferat la:
- ☒ 59-Pleacă cu recomandări RP



Policlinica Bethesda

Calea Unirii 25 bis Suceava
Tel: 0230551566 Fax: 0230551567
e-mail: policlinica@bethesda.ro
Computer Tomograf si Imagistica prin Rezonanta Magnetica
Tel: 0330401705
e-mail: imagistica@bethesda.ro

BULETIN DE EXAMINARE CT

Nr. 944661 din 03-feb.-2022



CT abdomen nativ și cu substanță de contrast (nonionică) adm. Intravenos

Pacient: CIRSMARI LILIANA

CNP: 2940427330241

Diagnostic trimitere:

Litiaza renala dreapta.

Rezultatul examinarii:

Ficat cu dimensiuni normale si densitati omogene nativ si postcontrast.

Colecist cu pereti de grosime normala, fara calculi hiperdensi.

Cai biliare si vena porta cu calibre normale.

Pancreas cu dimensiuni normale si canal Wirsung nedilatat.

Splina cu dimensiuni la limita superioara a normalului(axul lung 120mm) si densitati omogene.

Glande suprarenale normale.

Calcul bazinetal drept cu dimensiuni 8,4/4,5mm. Calcul caliceal inferior drept cu diametrul 2,5mm. Rinichi bilateral cu secretie si excretie prezente in limite normale de timp, simetric, fara dilatatie pielocaliceale.

Fara adenopatii abdominale.

Fara lichid in abdomen.

Fara imagini osteolitice sau osteocondensante pe sectiunile examinate.

Concluzii:

Litiaza neobstructiva renala dreapta.

Semnatura si parafa,

Dr. CRISTIAN BABIUC
MEDIC PRIMAR
RADIOLOGIE SI IMAGISTICA
MEDICALA
0330401705



Policlinica Bethesda

Calea Unirii 25 bis Suceava
Tel: 0230551566 Fax: 0230551567
e-mail: policlinica@bethesda.ro
Computer Tomograf si Imagistica prin Rezonanta Magnetica
Tel: 0330401705
e-mail: imagistica@bethesda.ro

BULETIN DE EXAMINARE CT

Nr. 944667 din 03-feb.-2022



CT pelvis

Pacient: CIRSMARI LILIANA

CNP: 2940427330241

Tip instalatie: GE SIGNAL EXPLORER TESLA

Substanta de contrast: da

Diagnostic trimitere:

Litiaza renala dreapta.

Rezultatul examinarii:

Vezica urinara cu pereti de grosime normala.

Uter cu aspect normal.

Doua imagini chistice cu pereti subtiri si diametre de 12mm si 13mm, situate pe aovarul stang. Ovar drept neevidentiabil.

Rect si fose ischiorectale cu aspect normal.

Fara adenopatii pelvine.

Fara lichid in pelvis.

Fara imagini osteolitice sau osteocondensante pe sectiunile examinate.

Concluzii:

Aspect in limite normale.

Semnatura si parafa,

Dr. CRISTIAN BABIUC
MEDIC PRIMAR
RADIOLOGIE SI IMAGISTICA
MEDICINA
2004/05/1988

Bethesda este inregistrata ca operator de prelucrare a datelor cu caracter personal la registrul de evidenta a A.N.S.P.D.C.P. sub numarul 22234.



Buletin ecografic 3 03 .2022

CIRSMARIU LILIANA 27 ANI

Ecografie reno-vezicala

Rezultat:

Rinichi:

drept: dimensiuni normale, evacuare corecta, indice parenchimatos in limite normale; calcul sau grupare de calcul de 9 mm situat la nivelul grupului caliceal mijlociu

stang: dimensiuni normale, evacuare corecta, indice parenchimatos in limite normale; conglomerate minerale la nivelul grupului caliceal mijlociu si superior

Vezica urinara: fara calculi

Semnatura si parafa

DR. CIRIAN LIVIU
medic specialist nefrologie
Cod 880802

