

Gheorghe Licurici, inginer Suceava, 68 ani (recomandat de prof Eugen Carata, coleg de banca, facultate, a fost si probabil este, pacientul Dvs.)

Istoric:

- **acum 3-3.5 ani** - eliminare fara durere 2 pietricele (bob orez, culoare alba, capturate) la distanta de 1 an. Fara tratament sau consultatie.

- **acum 1-2 ani** - episoade urinare mai frecventa, autotratament tip Urinal Acut, rezolvare multumitoare pentru perioade relativ lungi.

- **ultima luna:** urinare deranjanta ca frecventa, uneori greu controlabila dar nu de nesuportat. Accesele s-au inmultit. Am fost la ecograf (250 ml) si la medic de specialitate: tratament Seldono, Pelvi. La inceputul tratamentului- dupa o zi - coincidenta sau nu, se blocheaza urinarea. Insuportabil, Urgenta, sonda, totul revine instantaneu ok. Programat la ambulatoriu peste 2 saptamani, scoatere sonda. Tratament suplimentar Avodart. Dupa doua zile urinare dificila, am chemat o Organizatie etc mi-au pus la loc sonda. Medicul este in concediu. Fac tratamentul prezentat mai jos la sfarsitul documentului: Seldono, Pelvi, Avodart.

Situatia actuala : Merg la servicii (sunt evaluator de 26 de ani, conduc pe distante scurte- cu usor deranj sonda).

ECOGRAFIE / 11.09.2024



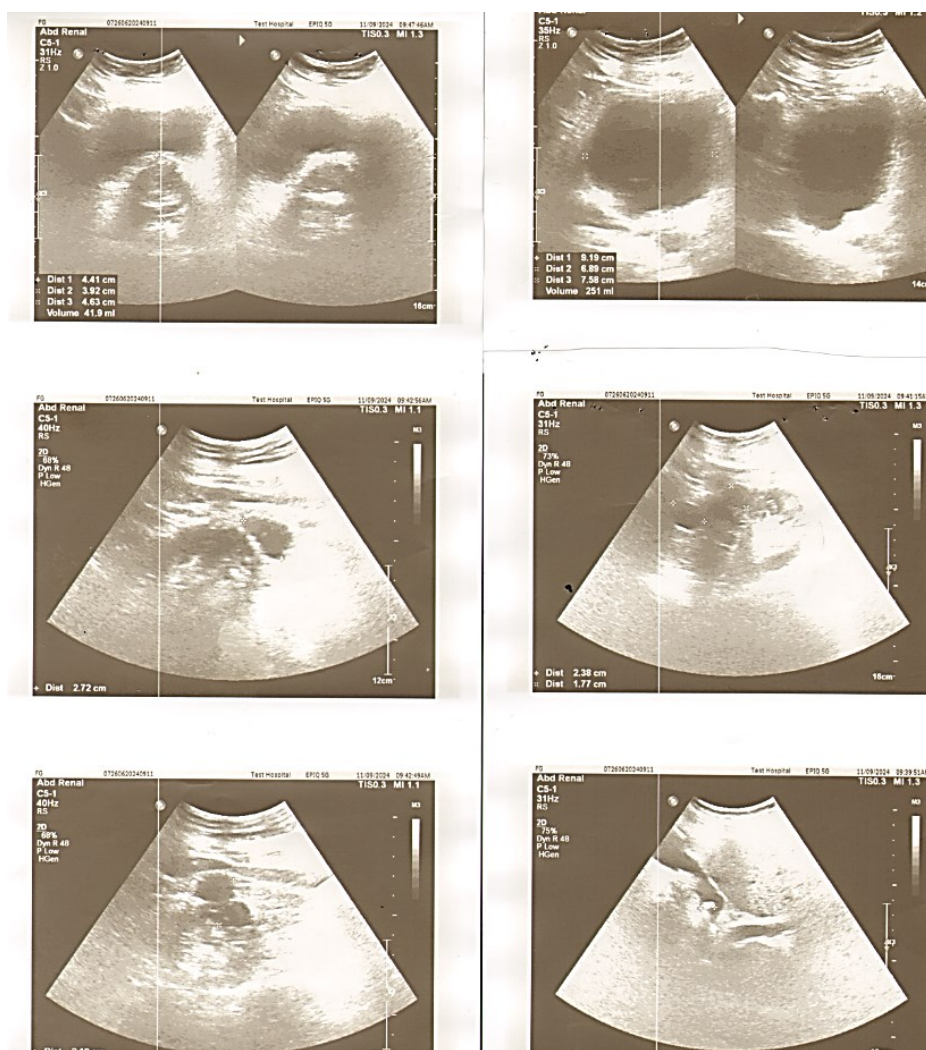

CABINET MEDICAL INDIVIDUAL DE RADIOLOGIE-IMAGISTICA MEDICALA
Str. Stefan cel Mare nr 76, Suceava, telefon 0230551492

Dr. Fricup Constanta
Medic Primar Radiolog
Competen a in ecografie
dr.pricupconstantina@yahoo.com

Data 11.09.2024

Raport de investigatie prin ecografie

Raport de investigatie prin ecografie

Nume:

Devidici Gheorghe

Localitate:

Suceava

CNP:

1560423335011

Varsta

40 ani

Investigatie: R105

Denumire:

ECOGRAFIE GENERALA

Rezultat:

Contur:

regulat

Ficat Diametre

normal

Ecostructura

cu ecogenitate crescuta uniform

Colecist

cu pereti ingrosati prezinta doi microcalculi 4mm si 0,5cm.
hipoton.

CPB

moderata

Vena porta

normala

Splina

amestecata

Vena splenica

normala

Aorta

normala

Pancreas

suficient

Drept

Rinichi

prezinta un cortical cu dist 2,4cm; 1,8cm; 1cm;
indici cortical normal, fara staza sau calculi.

Stang

prezinta un cortical cu dist 2,2cm; 1,8cm; 2,4cm; a
polul superior dist 4,4cm, cu aspect staza. Distanta
cu pereti supli; continut staza de urina.

Mic bazin: vezica urinara

Prostata are volum normal 4,4cm / 4cm / 4,6cm = 42g

Fara dista in arii pulmonare.

Se recomanda examen de specialitate

Ecografia este valabila pentru momentul examinarii si este limitata de performantele metodei de examinare de
grosimea tesutului adipos subcutanat.

Devidici miocasi gastrice
polipide, normalizate.

Medic.

Dr. PRICUP CONSTANTINA
medic primar radiolog
competen a in ecografie
CP 476716

Synevo Romania SRL
B-dul Pache Protopopescu 81, Et.2,
Cam.3 Bucuresti
Telefon:
Site: www.synevo.ro;
Cod F01-PG-15 v2.0



Punct recoltare:
Suc - Receptie Marasesti
Telefon: Tel: 0747060354
Adresa: Str. Marasesti, nr. 22A

ANALIZE MEDICALE

SR EN ISO 15189:2013
CERTIFICAT DE ACREDITARE
LM 046

Buletin analize medicale



Nume pacient: Licurici
Prenume pacient: Gheorghe
Data nasterii: 23/04/1956
CNP: 1560423335011
Varsta: 68 ani 5 luni
Sex: M
Adresa:
Telefon: 0745088724
Inregistrat la: Suc - Receptie Marasesti

Cod de bare: 1302205163
Recoltat: Internal
Numar cerere: 3007750556
Data: 23/09/2024
Data recoltarii: 23/09/2024 08:57
Data rezultat: 23/09/2024 12:09
Contract: FFS Contract

Valori in afara limitelor admise
pentru varsta si sexul respectiv

Denumire	Rezultat	UM	Interval de referinta
Biochimie			
3 Acid uric seric Ser / Metoda Spectrofotometrica	6.8	mg/dL	3.7 - 7.7
3 Creatinina serica Ser / Metoda enzimatica (colorimetrica)/spectrofotometrie	0.81	mg/dL	0.73 - 1.18
3 Uree serica Ser / Metoda: spectrofotometrica			
Urea	30	mg/dL	18.1 - 55.4
Medic			

Dr. DORINA OPREA
medic primar medicina de laborator
cod 1687400

Imunochimie

3 PSA (Antigen specific prostatic) Ser / CMIA	2.031	ng/mL	< 4
Medic			

Dr. DORINA OPREA
medic primar medicina de laborator
cod 1687400

Hematologie

3 Hemograma cu formula leucocitara cu Hb, Ht si Indici Sange EDTA / metode: focusare hidrodinamica, citometrie in flux, SLS-Hb			
Numar leucocite	9.37	mil./µL	4 - 10
Numar eritrocite	4.74	mil./µL	3.8 - 5.8

pentru varsta si sexul respectiv

Denumire	Rezultat	UM	Interval de referinta
3 Hemograma cu formula leucocitara cu Hb, Ht si indici			
<i>Sange EDTA / metode: focusare hidrodinamica, citometrie in flux, SLS-Hb</i>			
Hemoglobina (Hb)	14.5	g/dL	12.6 - 17.4
Hematocrit	43.9	%	37 - 51
Volum eritrocitar mediu (VEM)	92.6	fL	81 - 103
Hemoglobina eritrocitara medie (HEM)	30.6	pg/cell	27 - 34
Concentratie medie a Hb/eritrocit	33	g/dL	31 - 36
Largimea distributiei eritrocitare	12.8	%	11.6 - 14.8
Numar trombocite	231	mii/ μ L	150 - 450
Volum trombocitar mediu (VTM)	10.4	fL	7.4 - 13
Largimea distributiei trombocitare	12.1	fL	8 - 16.5
Neutrofil	60.5	%	45 - 80
Neutrofil	5.67	mii/ μ L	2 - 8
Limfocit	27.7	%	20 - 55
Limfocit	2.6	mii/ μ L	1 - 4
Monocit	6.6	%	$\leq$ 15
Monocit	0.62	mii/ μ L	0.3 - 1
Eozinofil	4.3	%	$\leq$ 7
Eozinofil	0.4	mii/ μ L	0.05 - 0.7
Bazofil	0.9	%	$\leq$ 2
Bazofil	0.08	mii/ μ L	$\leq$ 0.2
Medic			

pentru varsta si sexul respectiv

Denumire	Rezultat	UM	Interval de referinta
3 Urina - biochimie			
<i>Urina / metoda fotometrica (pe strip)/reflectometrie</i>			
*culoare	galbena		
*turbiditate	clara		
densitate	1.017		1.015 - 1.025
pH	6		4.8 - 7.4
nitriti	pozitiv		negativ
leucocite (esteraza granulocitara)	100	/ μ L	negativ
proteine	negativ	mg/dL	negativ
glucoza	nedececelabil	mg/dL	nedececelabil
corpi cetonici	negativ	mg/dL	negativ
urobilinogen	normal	mg/dL	normal
bilirubina	negativ	mg/dL	negativ
hematii (hemoglobina)	250	/ μ L	negativ
3 Urina - sediment			
<i>Urina / Microscopie digitala</i>			
Leucocite	5-15	/hpf	1-4
Hematii	>50	/hpf	0-1
Celule epiteliale scuamoase	1-15	/hpf	1-15
Comentariu			
Prezente hematii colorate si decolorate.			
Medic			



Facem echipă bună pentru sănătatea ta!

BULETIN DE INTERPRETARE TOMOGRAFIE COMPUTERIZATĂ

NUME: Licurici Gheorghe
CNP: 1560423335011
DATA NAȘTERII: 23.04.1956

DATA EXAMINĂRII: 07.10.2024
MEDIC TRIMIȚĂTOR: COJOCARU DORIN-
GEORGE
DLP: 2859 mGy*cm

DIAGNOSTIC DE TRIMITERE: Hematurie

EXAMINĂRI EFECTUATE: CT abdomen + pelvis nativ și cu substanța de contrast

Ficat cu dimensiuni la limita superioară a normalului, discret steatozic, conține o calcificare de 7 mm pe topografia segmentului VIII subcapsular. Colceist cu pereți supli, ocupat de câțiva calculi de maxim 6 mm. VP = 14 mm, permeabilă; cai biliare intra și extrahepatice nedilate.

Splina cu dimensiuni normale, structură omogenă.

Pancreas cu dimensiuni normale și structură omogenă. Canal Wirsung nedilatat.

GSR fără modificări.

Rinichi cu secreție și excreție în limite normale, bilateral; chisturi corticale necomplicate de maxim 45 mm (cel mai mare polar superior stâng); microlitiază grup caliceal superior drept și la nivelul tuturor grupurilor caliceale stângi.

Vezică urinară în semirepletie, cu important edem parietal circumferențial 8 mm; calcul intravezical decliv de 10 mm.

Prostata cu diametrul transversal maxim 58 mm, contur net, structură difuz neomogenă, cu hipertrofia lobului median.

Anse intestinale nedilate; nu se evidențiază îngrosări parietale patologice la nivelul cadrului colic.

Rect, sigmoid, fose ischio-rectale cu aspect CT în limite normale.

Baze pulmonare fără leziuni evolutive.

Fără lichid liber peritoneal.

Fără ADP abdomino-pelvine cu caracter tumoral.

Modificări avansate degenerativ-artrozice lombare.

CONCLUZII:

Chisturi renale bilateral.

Microlitiază renală bilateral.

VU cu edem parietal circumferențial.

HBP.

Dr. NICOLETA HARABAGIU

Tratament ultima luna



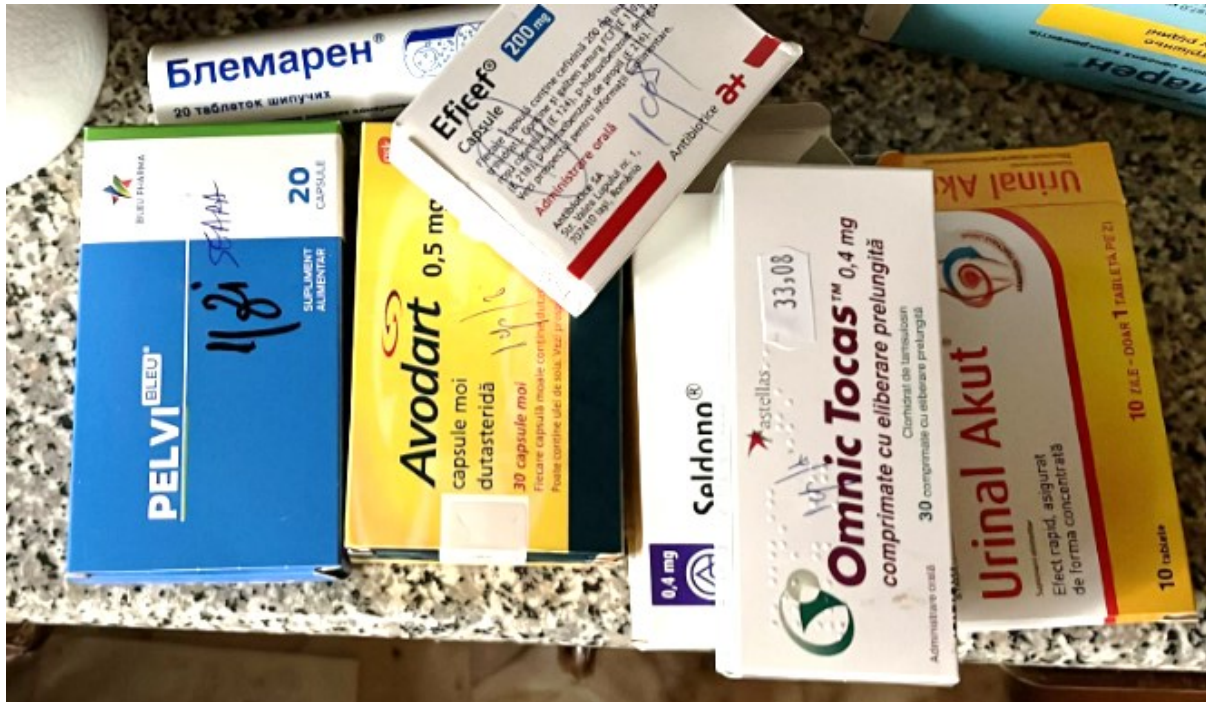

Blemaren este un supliment ucrainiano-german pentru curatire tract, recomandat de prieteni.