

Centrul Medical DELV
Strada Pantelimon Halipa, nr. 13B



Pacient: NITA GABRIELA , 37 ANI

ECOGRAFIE ABDOMINO-PELVINA

Ficat cu dimensiuni normale LHD=110 mm, cu ecogenitate normala si structura omogena.

Colecist fara calculi, perete subtire. VP nedilatata, 11 mm, flux hepatopet. CBP, CBIH nedilate.

Pancreas partial vizibil, cu dimensiuni si structura normale. Duct Wirsung nedilatat.

Rinichi drept: cu dimensiuni normale, fara distensie pielo-caliceala, imagini sugestive de microcalculi caliceal mijlociu, 2-3 mm, interfata cortico-medulara pastrata.

Rinichi stang: cu dimensiuni normale, imagini sugestive de microcalculi caliceal mijlociu, 2-3 mm, interfata cortico-medulara pastrata.

Splina cu dimensiuni normale- ax bipolar 90 mm, cu structura omogena.

Importanta aerocolie difuza. Uter normal. Ovare cu aspect folicular.

Anse intestinale nedilate, cu perete suplu.

Absenta lichidului liber intraperitoneal.

Vezica urinara in repletie maxima- perete subtire, fara formatiuni expansive la acest nivel.

Medic examinator: Dr. Cristina Alexa,
Medic specialist Radiologie si Imagistica medicala

Dr. ALEXA CRISTINA
medic specialist Radiologie
Imagistica Medicala
Cod: E37640

Centrul Medical DELV
Strada Pantelimon Halipa, nr. 13B

Pacient: NITA GABRIELA , 37 ANI



ECOGRAFIE ABDOMINO-PELVINA

Ficat cu dimensiuni normale LHD=110 mm, cu ecogenitate normala si structura omogena.

Colecist fara calculi, perete subtire. VP nedilatata, 11 mm, flux hepatopet. CBP, CBIH nedilate.

Pancreas partial vizibil, cu dimensiuni si structura normale. Duct Wirsung nedilatat.

Rinichi drept: cu dimensiuni normale, fara distensie pielo-caliceala, imagini sugestive de microcalculi caliceal mijlociu, 2-3 mm, interfata cortico-medulara pastrata.

Rinichi stang: cu dimensiuni normale, imagini sugestive de microcalculi caliceal mijlociu, 2-3 mm, interfata cortico-medulara pastrata.

Splina cu dimensiuni normale- ax bipolar 90 mm, cu structura omogena.

Vezica urinara cu continut lichidian redus, cu aspect normal.

Importanta aerocolie difuza. Uter normal. Ovary cu aspect folicular.

Anse intestinale nedilate, cu perete suplu.

Absenta lichidului liber intraperitoneal.

Revine pentru reevaluare cu vezica urinara in repletie.

Se recomanda consult urologic.

Medic examinator: Dr. Cristina Alexa,
Medic specialist Radiologie si Imagistica medicala

Dr. ALEXA CRISTINA
medic specialist Radiologie
Imagistica Medicala
Cod 1637640



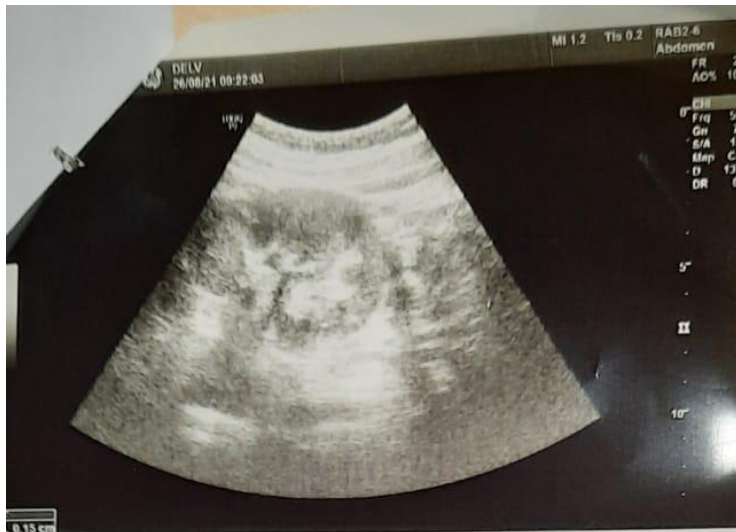

RS - microcalcifications



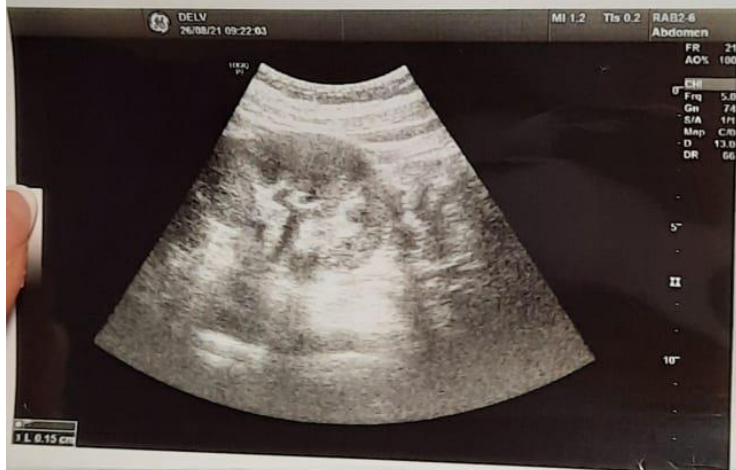

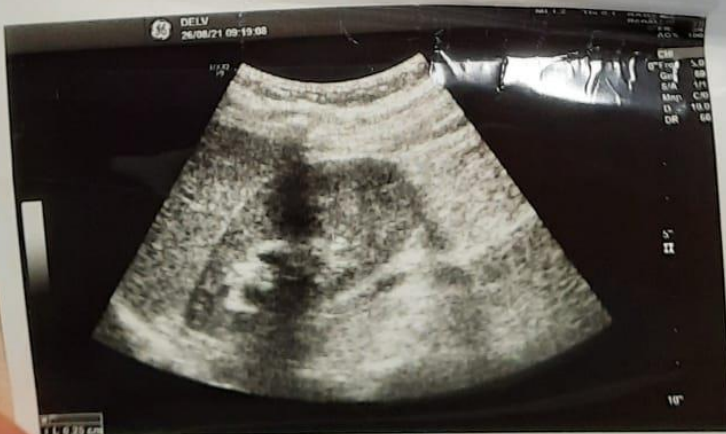

RS - microcalcifications



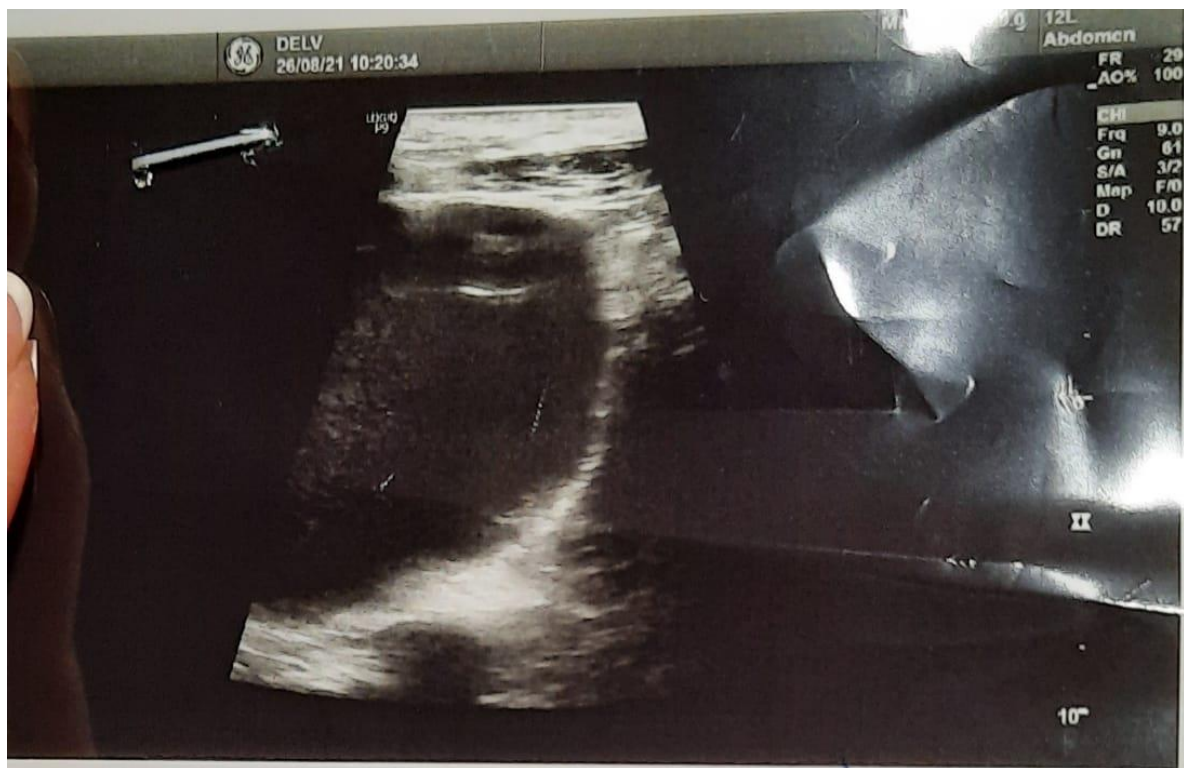

VU intracala

