

SCRISOARE MEDICALA

Furnizor de servicii medicale Arcadia Policlinic

Medic Constandache Catalin

Specialitatea UROLOGIE

Stimate(a) coleg(a), va informam ca pacientul dumneavoastra Coroliuc Mircea nascut la data 27.04.1943, CNP 1430427333198 a fost consultat in serviciul nostru la data de 02.08.2019

Simptome:

control post PBP

Istoric:

Ex AP: ADK prostatic scor Gleason 3+4=7 5/12 fragmente
fara complicatii post PBP ecoghidata

Diagnostic:

Neoplasm prostatic cT2NxMx

Servicii medicale recomandate clinice/paraclinice:

considerare HIFU/Hormonoterapie

Recomandari generale/tratament:

Medicament	Dimineata	Pranz	Seara
------------	-----------	-------	-------

☐

Data 02.08.2019

Semnatura si parafa medicului


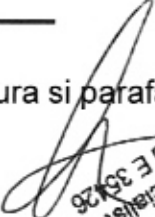

Dr. CONSTANDACHE CATALIN
medic specialist urolog
Cod E 35426

Nr. 37116

Buletin histopatologic

Nume:	COROLIUC	Prenume:	IOAN	Sex:	M
CNP:	1430427333198	Domiciliul:	Rădăuți	Județ:	SV
Clinica:	ARCADIA HOSPITAL		F.O. 3853		
Diag. clinic:	Obs. Neoplasm prostatic				
Piesa expediată:	A, B, C, D, E, F, G, H, I, J, K, L – Fragmente puncție bio prostatică				
Medicul care a trimis:	Dr. C. Constandache			Data primirii: 29.07.2019	

Diagnostic histopatologic:

Macroscopie:

- A (Bio 1) – Fragment filiform de 1,5 cm, albicios.
- B (Bio 2) – Fragment filiform de 1,5 cm, albicios.
- C (Bio 3) – Fragment filiform de 1 cm, albicios.
- D (Bio 4) – Fragment filiform de 0,9 cm, albicios.
- E (Bio 5) – Fragment filiform de 1,2 cm, albicios.
- F (Bio 6) – Fragment filiform de 1,0 cm, albicios.
- G (Bio 7) – Fragment filiform de 1,0 cm, albicios.
- H (Bio 8) – Două flacoane, unul dintre ele conținând un fragment filiform de 1,4 cm, albicios, celălalt flacon fiind fără produs.
- I (Bio 9) – Fragment filiform de 1,5 cm, albicios.
- J (Bio 10) – Fragment filiform de 0,9 cm, albicios.
- K (Bio 11) – Fragment filiform de 1,4 cm, albicios.
- L (Bio 12) – Fragment filiform de 1,8 cm, albicios.

Microscopie:

Fragmentele examinate microscopic au următoarele aspecte:

- A – Fragment de țesut prostatic cu focare de atrofie parțială, fără aspecte tumorale.
- B – Fragment de țesut prostatic cu infiltrare de adenocarcinom acinar prostatic (un focar de 8 mm axul mare) constituit din glande cu lumen bine format, rotund, celulele având nuclei rotunzi cu macronucleoli și citoplasmă bine reprezentată, amfofilă (pattern primar Gleason 3) care alternează cu unele focare în care celulele formează schițe tubulare cu lumen inaparent (pattern secundar Gleason 4).
- C – Fragment de țesut prostatic cu trei focare de adenocarcinom acinar prostatic, cel mai mare de 8 mm, cu pattern Gleason 3.

D – Fragment de țesut prostatic cu două focare de adenocarcinom acinar prostatic de 0,5 mm și 1 mm, cu pattern primar Gleason 3 și secundar Gleason 4. Se mai constată focare de atrofie parțială.

E – Fragment de țesut prostatic fără aspecte tumorale, cu rare focare de atrofie parțială și discret infiltrat inflamator limfo-plasmocitar.

F – Fragment de țesut prostatic fără aspecte tumorale, cu rare focare de atrofie simplă.

G – Fragment de țesut prostatic fără aspecte tumorale, cu câteva focare de atrofie parțială.

H – Fragment de țesut prostatic fără aspecte tumorale, cu atrofie chistică și discret infiltrat inflamator limfo-plasmocitar focal.

I – Fragment de țesut prostatic fără aspecte tumorale, cu discretă fibroză interstițială.

J – Fragment de țesut prostatic cu un focar de adenocarcinom acinar prostatic de 1 mm, cu pattern primar Gleason 3 și secundar Gleason 4; se mai constată câțiva acini cu atrofie chistică.

K – Fragment de țesut prostatic fără aspecte tumorale, care, la o extremitate, prezintă uroteliu fără modificări patologice.

L – Fragment de țesut prostatic cu un focar de adenocarcinom acinar prostatic de 1 mm axul mare, cu pattern Gleason 3.

Diag. AP: Adenocarcinom acinar prostatic moderat diferențiat, scor Gleason (3+4)=7, grupă de prognostic 2 (focare tumorale localizate pe fragmentele B, C, D, J, L).

ICD-O: 8140/3

Data

30/07/2019

Semnătura medic

Medic specialist Dr. Ana-Maria Patrașcu

DR. PATRAȘCU ANA-MARIA
medic specialist
anatomie patologică
Cod: E35506

Expeditorul: mircea coroliuc mirceacoroliuc@yahoo.com @

Subiectul: medicatie

Data: 6 august 2019, 19:07

Destinatarul: Lulian Coroliuc coroliucci@yahoo.com



Numele pacientului: COROLIU C MIRCEA TA= 130/80 8.07.2019

	Medicament	D	P	S	Observatii
1	ROXICARD 20mg			1	
2	CLONIDIN SILVIA 100mg	1/2		1/2	2gr
3					
4		1		1	
5	RAMIPRIL 2gr	1			
6	PLANERV	1			
	PLAVIX CLOPIROGREL 75mg			1	

Dr. Mircea C. Coroliuc
Medic Primar
Medic Primar
2019-07-06



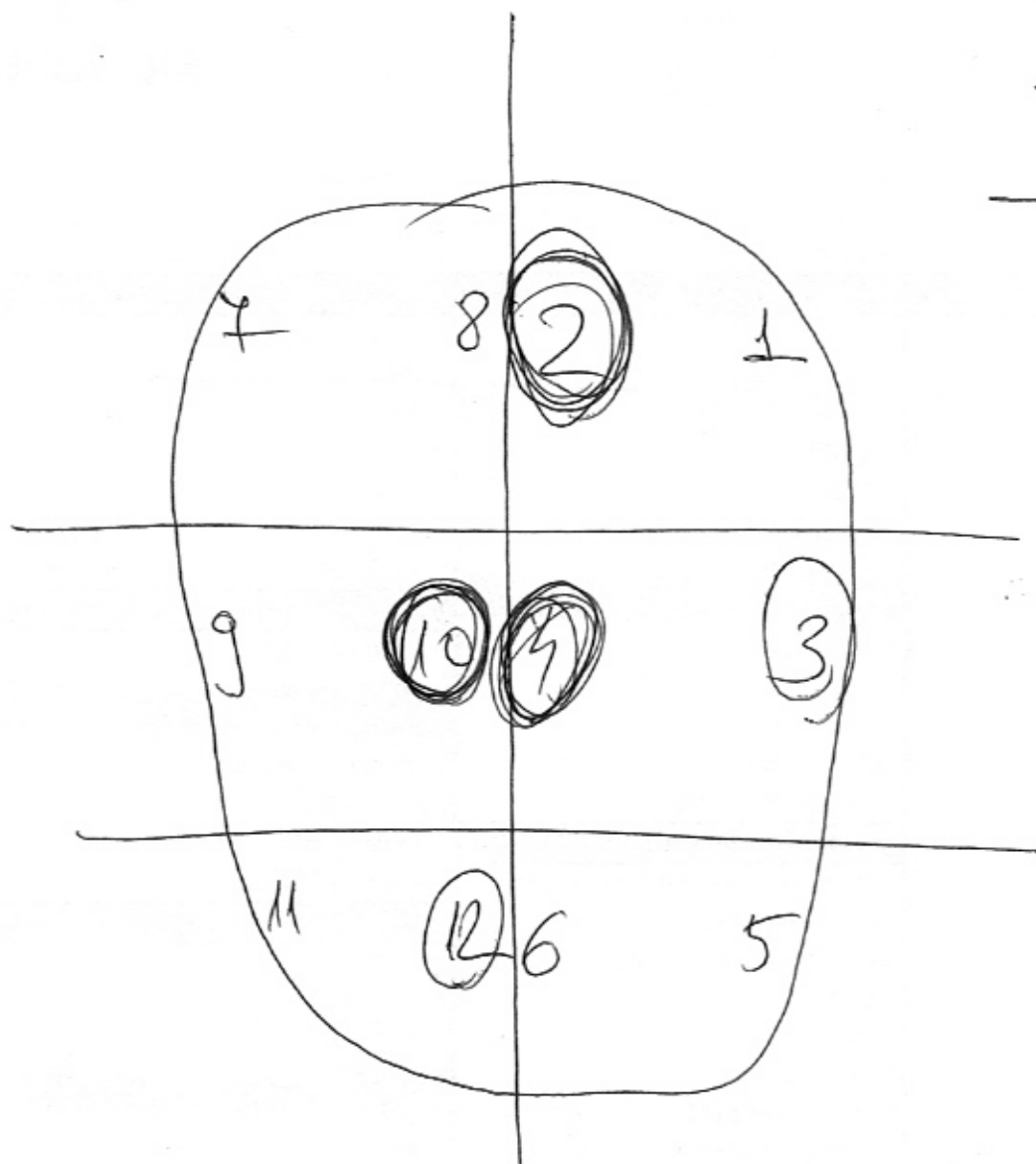

S.G. = ~~7~~