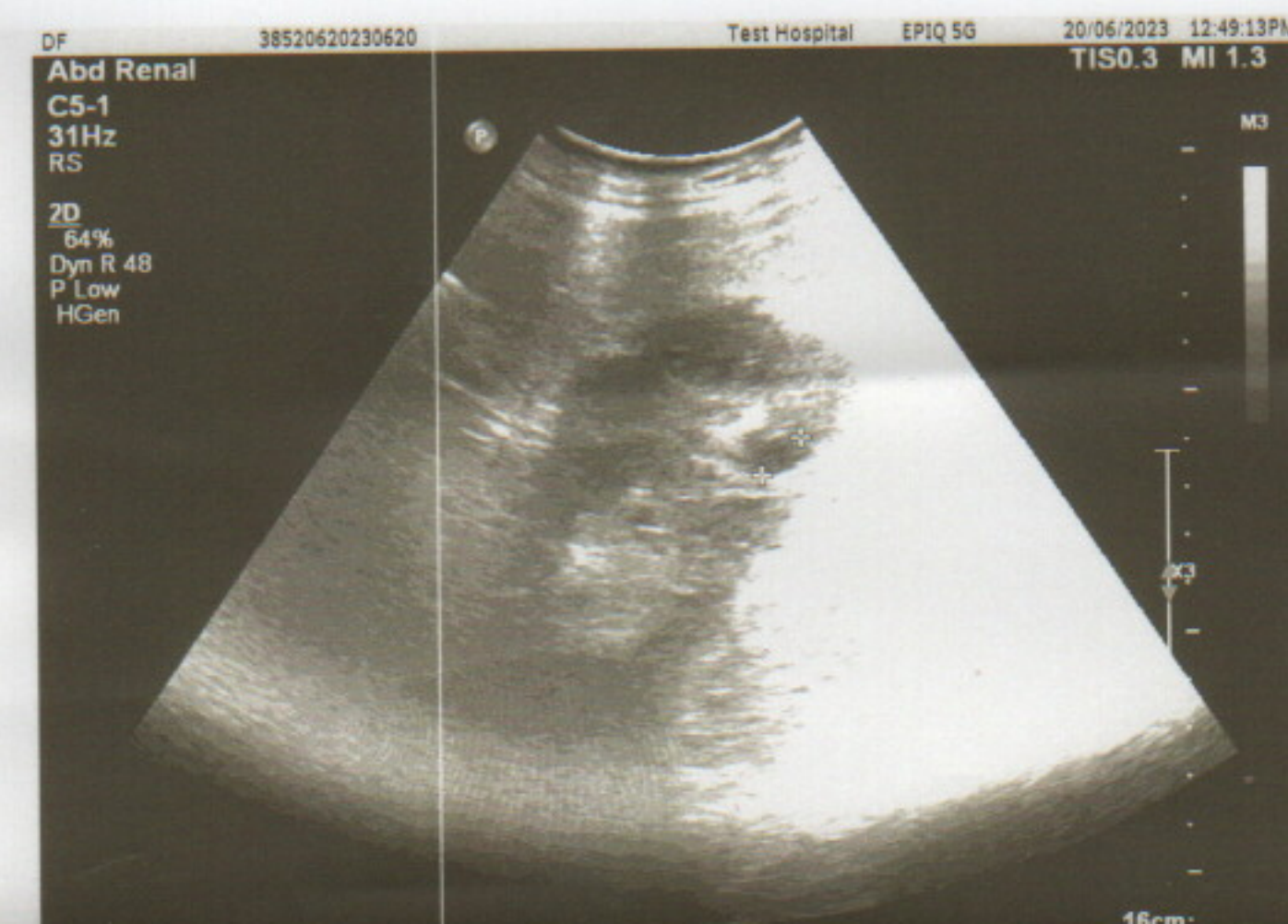
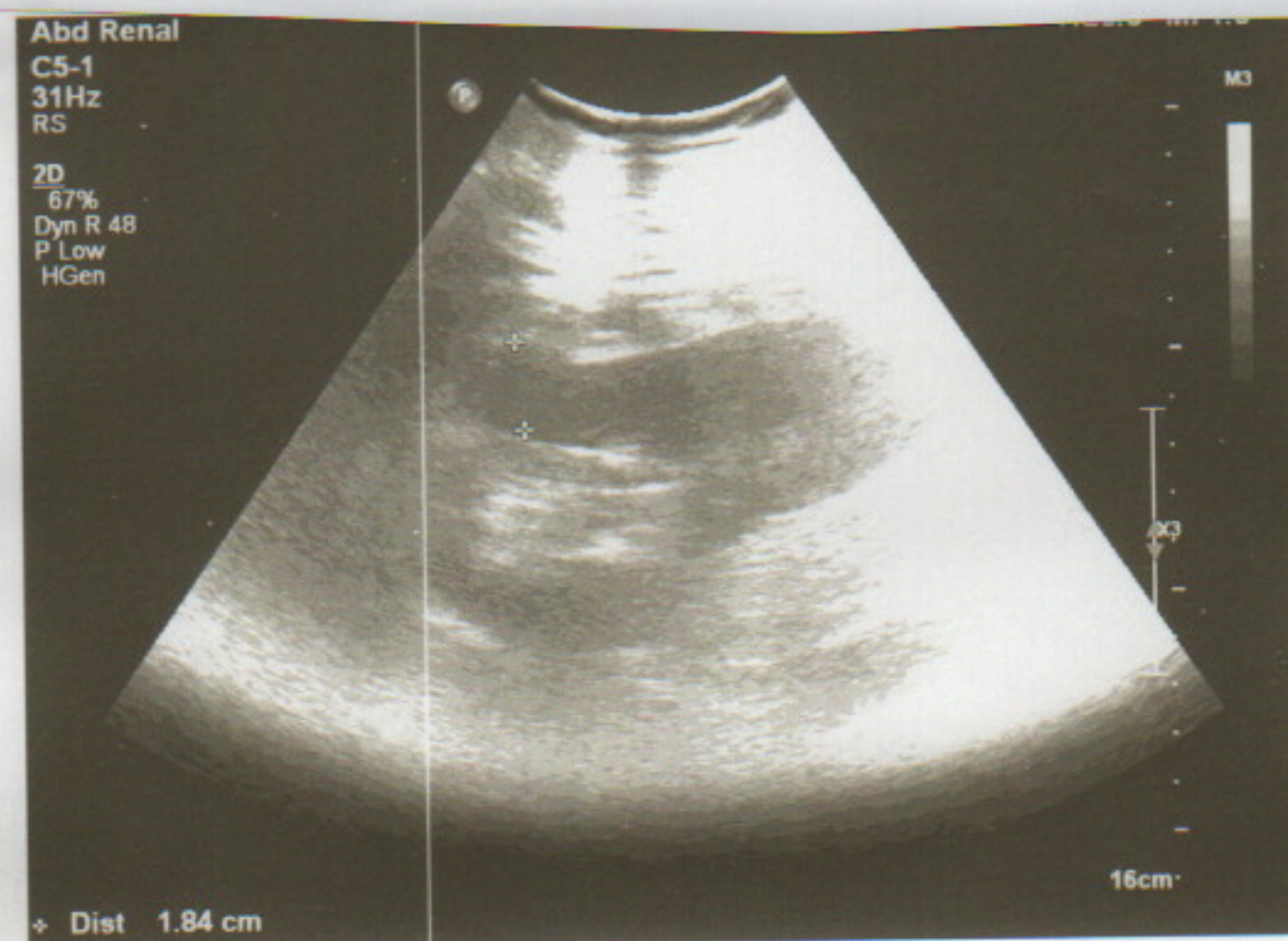




Raport de investigatie prin ecografie

Raport de Investigatie prin ecografie

Nume: NICHIFORCANU AUREL

CNP: 130415334992

Localitate: SUCEAVA

Varsta 84 ani

Investigatie: R105

Denumire: ECOGRAFIE GENERALA

Rezultat:

Contur: repulot

Ficat Diametre

normale

Ecostructura omogenea

Colecist

cu pereti duprosoti, hipotoni, fara calculi;

CPB

medilotata

Vena porta

normala

Splina

omogenea 11,6 cm / 4 cm

Vena splenica

normala

Aorta

normala

Pancreas

omogen

Drept

12,6 cm / 5,4 cm normal

Rinichi

Fara staza sau calculi la laterol.

Stang

1,9 cm

Mic bazin: vezica urinara

cu pereti supli;

Prostata linie delimitata cu calculi peoni
 3,8 cm - 4,4 cm - 4,1 cm, vol 36,7 cm³ cu
 pastreala ductului median, fara rezistenta
 post mictionala, cu calcificari in zone stang.
 Plinile mucoase gastrice paralele, moderat
 duprosote.

Se recomanda examen de specialitate

Ecografia este valabila pentru momentul examinarii si este limitata de performantele metodei de examinare de
 grosimea tesutului adipos subcutanat.

Medic,

Dr. PRICOP CONSTANTA
 medic primar radiolog
 competenta in ecografie
 CP 470/16